DOULEUR ARTICULAIRE CHRONIQUE DU SUJET ÂGÉ



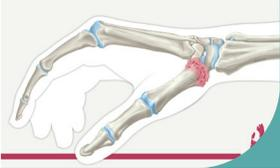

- **Pouce** : rhizarthrose - arthrose STT
- **Doigts** : arthrose digitale
- **Poignet** : PR - CCA

▶ Radio bilatérale comparative

TENDINOPATHIE



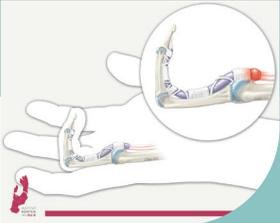

- **Doigts** : doigt à ressaut
- **Poignet** : tendinite de Quervain
syndrome du croisement

▶ Aucun

▶ Échographie

PARESTHÉSIE



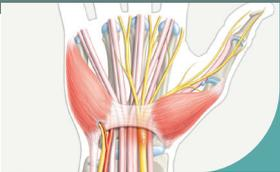

- **Nerf médian** : canal carpien
- **Nerf ulnaire** : nerf ulnaire au coude

▶ EMG

TUMÉFACTIONS



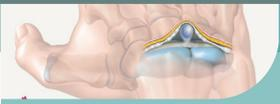

- **Poignet** : kyste synovial

▶ Échographie

- **Doigt** :
Sous-cutanée > kyste synovial -
tumeur à cellules géantes

▶ Échographie

- Palmaire
Cutanée > nodule de Dupuytren
Sous-cutanée et/ou cutanée avec
corde et flessum digital > maladie
de Dupuytren

▶ **AUCUN.** Ne pas adresser
trop tard surtout si gêne
fonctionnelle ou atteinte IPP

- Dorsale IPD
Couleur peau/translucide > kyste mucoïde
Blanchâtre > Tophus goutteux

▶ Radio

DOULEUR / RAIDEUR POST-TRAUMATIQUE



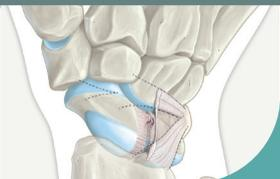

- **Poignet** : ligament scapho-lunaire -
pseudarthrose du scaphoïde -
TFCC - cal vicieux
- **Main** : arthrose post-traumatique

▶ Radio